

# Linfedema

## Lymphedema

Vanessa E. Mendez Mathey<sup>1, a</sup>



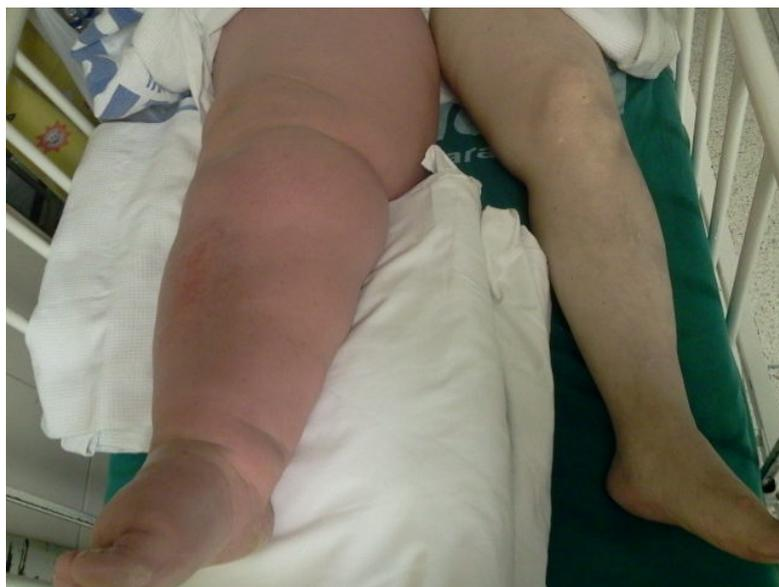

Linfedema

El linfedema es una enfermedad crónica e invalidante que se caracteriza por el aumento de volumen progresivo de la extremidad (úni o bilateral) o región corporal, debido al fallo de un adecuado clearance de líquido linfático en el espacio intersticial ocasionando un edema duro que no deja godet, con riesgo de infecciones recurrentes y linfangitis<sup>(1)</sup>. Se clasifica en primario: basado en la edad de comienzo como el congénito (Enfermedad de Milroy), precoz (Enfermedad de Meige) y el tardío<sup>(2)</sup>; mientras que el secundario suele ser debido a obstrucción o infiltración de los linfáticos por neoplasias, infecciones (filariasis, esporotricosis), cirugía, iatrogénico (radioterapia), medicamentos o enfermedad venosa (postrombotico).

Se presenta con mayor frecuencia en el sexo femenino 3,5:1. El linfedema no ocasiona dolor, pero el paciente puede manifestar parestesias o sensación de pesadez<sup>(3)</sup>. En la fase final aparece una fibrosis irreversible, con lesiones hiperqueratósicas en la epidermis y en la dermis aspecto de piel de naranja y/o papilomatosis<sup>(4)</sup>, pudiendo en algunos casos derivar a neoplasia (linfangiosarcoma o síndrome de Stewart- Treves)<sup>(5)</sup>.

**Conflictos de interés:** La autora niega conflictos de interés.

**Financiamiento:** Autofinanciado.

**Aspectos éticos y legales:** En cuanto a la confidencialidad y publicación de los datos, la autora del presente artículo, declara seguir los protocolos sobre la difusión de datos y reproducción de imágenes.

### REFERENCIAS BIBLIOGRÁFICAS

1. Segundo Consenso Latinoamericano para el Tratamiento del Linfedema. Buenos Aires: Nayarit; 2005.
2. Levinson KL, Feingold E, Ferrell RE, Glover TW,

Traboulsi EI, Finegold DN. Age of onset in hereditary lymphedema. *J Pediatr.* 2003;142(6):704-708.

3. Escudero JR, Rosendo A. Patología linfática de las extremidades. En: *Terapéutica de compresión en patología venosa y linfática.* Barcelona: Ed. Glosa; 2003.
4. Allevato MA, Bilevich E. Linfedema. *Act Terap Dermatol.* 2008;31:294.
5. Komorowski AL, Wysocki WM, Mitus J. Angiosarcoma in a chronically lymphedematous leg: an unusual presentation of Stewart-Treves syndrome. *South Med J.* 2003;96:807-808.

### Correspondencia

Vanessa E. Mendez Mathey

Correo: [vmmatthey@hotmail.com](mailto:vmmatthey@hotmail.com)

### Revisión de pares

Recibido: 10/12/2016

Aceptado: 15/12/2016

1. Facultad de Medicina. Universidad Privada San Juan Bautista (UPSJB) Lima-Perú.  
a. Estudiante de Medicina.